

## BLANC-CF-71-Médecine générale-QCM-EVC-2025

**Q 1. Vous êtes dans votre cabinet de ville, que faites-vous devant une douleur thoracique permanente très évocatrice d'un syndrome coronaire aigu ?**

- ☐ a) vous adressez le patient au laboratoire le plus proche pour un dosage de la troponine
  - ☒ b) vous appelez le SAMU pour hospitaliser le patient immédiatement
  - ☐ c) vous demandez au patient d'aller aux urgences les plus proches
  - ☐ d) vous adressez le patient le jour même à un confrère cardiologue
  - ☒ e) si vous en avez la possibilité, vous faites un ECG immédiatement
- 

**Q 2. Un patient de 74 ans vous consulte pour des céphalées temporales droites, très intenses et majorées par le passage du peigne à cheveux.**

**Quels signes cliniques recherchez vous en faveur d'une maladie de Horton ?**

- ☐ a) le trajet tortueux de l'artère temporale droite
  - ☒ b) l'abolition du pouls temporal
  - ☒ c) le caractère saillant de l'artère temporale
  - ☐ d) le caractère filiforme de l'artère
  - ☒ e) l'hypersensibilité de l'artère au toucher
- 

**Q 3. Quels vaccins préconisez-vous à un patient de 50 ans qui doit se faire splénectomiser ?**

- ☒ a) Prevenar 20
  - ☒ b) vaccin anti-Haemophilus influenzae
  - ☐ c) vaccin ROR
  - ☒ d) vaccin anti méningocoque B
  - ☒ e) vaccin anti-grippale tous les ans
- 

**Q 4. Parmi les antibiotiques suivants, lesquels sont les plus efficaces pour éviter les rechutes en cas de prostatite aiguë bactérienne ?**

- ☒ a) levofloxacin
  - ☒ b) cotrimoxazole
  - ☐ c) amoxicilline
  - ☐ d) amoxicilline - acide clavulanique
  - ☐ e) gentamicine
- 

**Q 5. Une femme de 40 ans consulte pour une douleur du mollet droit apparu depuis 5 jours. A l'examen clinique, vous retrouvez une jambe droite gonflée et une douleur à la palpation du mollet.**

**Quel examen à visée diagnostique prescrivez vous ? (une seule réponse)**

- ☐ a) D Dimères
  - ☐ b) TP TCA
  - ☐ c) NFS
  - ☐ d) CRP
  - ☒ e) échodoppler veineux
-

**Q 6. Une femme de 40 ans consulte pour sa contraception. Elle rapporte un accident vasculaire cérébral chez sa mère à l'âge de 45 ans et elle souffre de migraines depuis l'adolescence. Quel moyen contraceptif est contre indiqué pour elle ? (une seule réponse)**

- ☐ a) préservatif féminin
  - ☐ b) dispositif intra utérin au cuivre
  - ☐ c) dispositif intra utérin au levonorgestrel
  - ☒ d) contraception orale estro progestative de deuxième génération
  - ☐ e) implant hormonal
- 

**Q 7. Vous recevez un homme de 62 ans qui se plaint d'asthénie et d'amaigrissement depuis 3 mois. Il n'a pas d'autre signe fonctionnel. Il vous rapporte le scanner thoracique que vous avez prescrit. Quel diagnostic évoquez vous sur ce scanner ? (une seule réponse)**



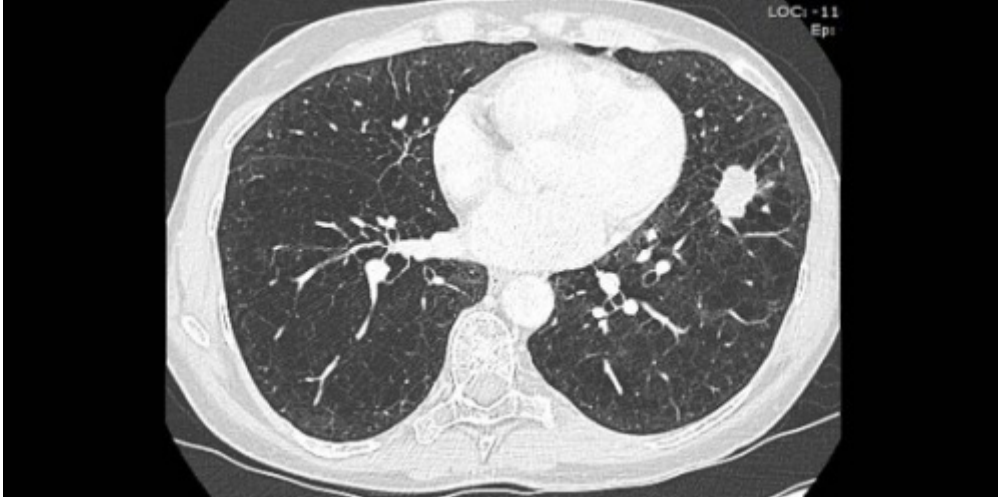

- ☒ a) tumeur bronchique
  - ☐ b) infection COVID long
  - ☐ c) métastases pulmonaires
  - ☐ d) pneumopathie lobaire
  - ☐ e) aspergillose
- 

**Q 8. Cochez les réponses vraies concernant les céphalées :**

- ☐ a) La migraine est plus fréquente que les céphalées de tension
  - ☐ b) La migraine avec aura est la forme la plus fréquente de migraine
  - ☒ c) Nausée, photophobie et/ou phonophobie sont les symptômes associés
  - ☒ d) La céphalée migraineuse est habituellement unilatérale et pulsatile
  - ☒ e) La durée d'une céphalée migraineuse est habituellement supérieure à 4 heures
- 

**Q 9. Cochez les réponses vraies concernant le signe de Romberg :**

- ☒ a) Le signe de Romberg s'évalue les yeux fermés
  - ☒ b) Le signe de Romberg positif traduit une ataxie
  - ☒ c) Un signe de Romberg positif est d'origine vestibulaire
  - ☒ d) Un signe de Romberg positif est d'origine proprioceptive
  - ☐ e) Le signe de Romberg évoque un syndrome extrapyramidal
-

**Q 10. Parmi les médicaments suivants, quels sont ceux qui peuvent être prescrits pendant toute la grossesse ?**

- ☐ a) candesartan
  - ☒ b) salbutamol
  - ☒ c) acide acétyl salicylique
  - ☒ d) furosémide
  - ☐ e) ciprofloxacine
-